一、头颅汤氏位



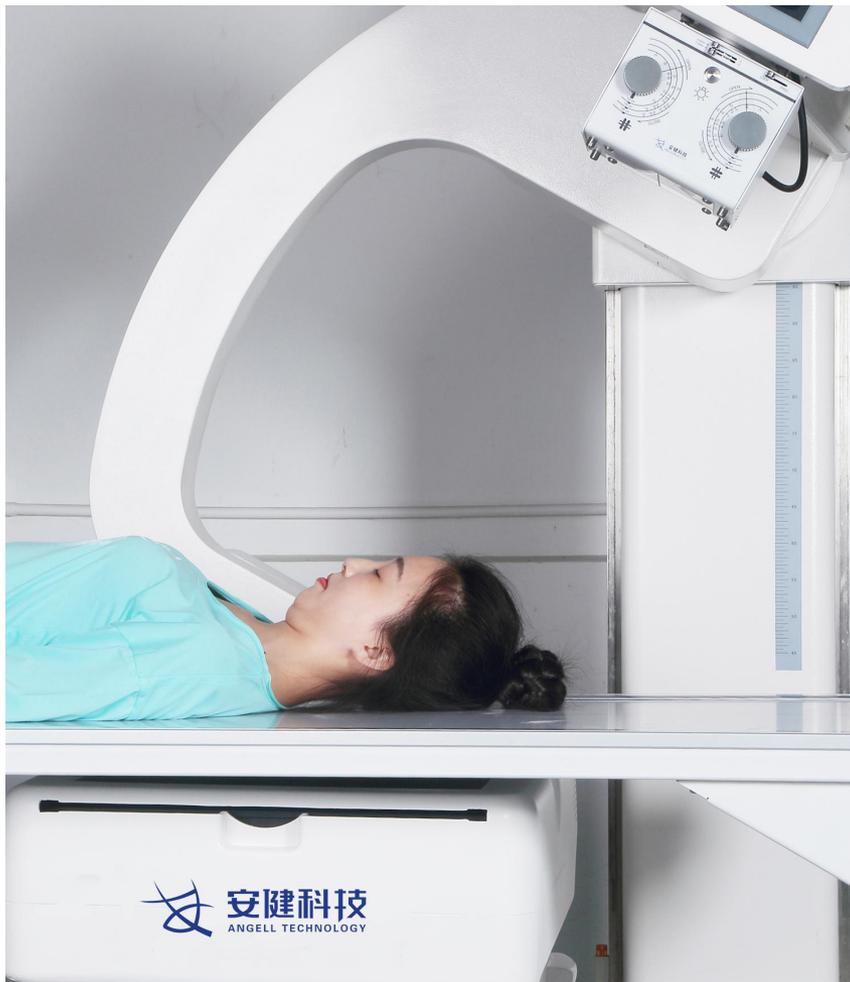

头颅汤氏位：

体位：受检者仰卧于摄影床上，头颅呈标准的前后位，下颌内收，正中矢状面与听眦线垂直于床面，并对检测器中心。

中心线：向足侧倾斜 $30^{\circ} \sim 40^{\circ}$ 角，经两外耳孔连线与正中矢状面的交点射入。

